

Liposarcoma mixoide gigante retroperitoneal

SARA SÁNCHEZ ORTIZ¹, MARÍA JOSÉ GRANDE FRUTOS¹, LIÉBANA PIEDRA ANTÓN¹,
JESÚS GARCÍA RODRÍGUEZ²

¹Servicio de Urgencias. ²Servicio de Ginecología. Hospital Sierrallana. Torrelavega. Cantabria, España.

Mujer de 33 años de edad, sin antecedentes personales ni familiares de interés, que acudió a urgencias por cuadro de distensión abdominal progresiva de un año de evolución. En la exploración física destacaba distensión abdominal generalizada con matidez a la percusión. La analítica y la radiografía de tórax fueron normales. En la tomografía computarizada abdominal se observó una gran tumoración mixta originada en la celda renal posterior derecha con desplazamiento de estructuras vecinas (diámetros de 31 x 19 x 16 cm) (Figura 1). Se realizó intervención quirúrgica, y se extirpó una tumoración bien delimitada de 7.100 g de peso que englobaba el riñón derecho. El estudio patológico diagnosticó un liposarcoma mi-

xoide. El tratamiento se complementó con radioterapia.

Los liposarcomas representan casi el 20% de todos los sarcomas del adulto. El liposarcoma mixoide es un tumor maligno compuesto por células mesenquimales uniformes, junto con un número variable de lipoblastos atípicos en el seno de un estroma mixoide con vascularización capilar plexiforme. Representa el 30-45% de todos los liposarcomas, aparece preferentemente en adultos y asienta principalmente en extremidades inferiores. Se caracteriza por no tener poder metastatizante, tiene gran crecimiento local y las manifestaciones clínicas suelen venir derivadas del desplazamiento y/o compresión de estructuras vecinas.

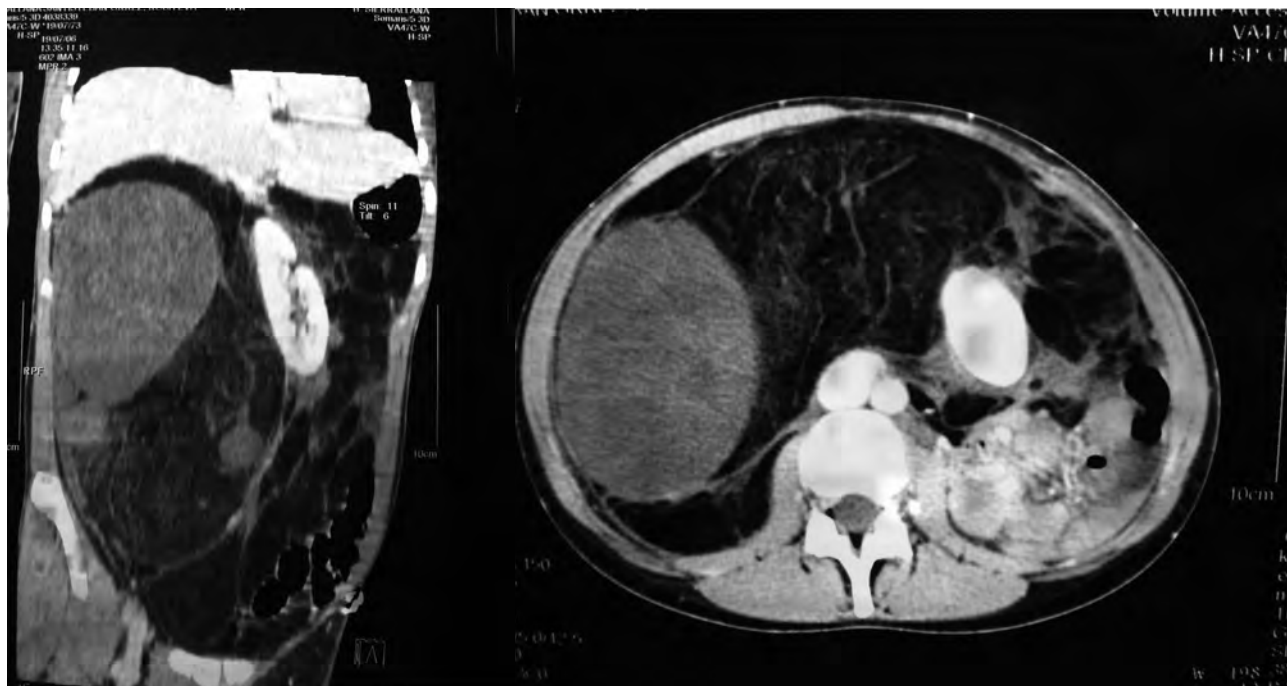

Figura 1. Tomografía computarizada (anteriorposterior, izquierda; coronal, derecha) en la que se observa una tumoración originada en la celda renal derecha que desplaza las estructuras vecinas.

CORRESPONDENCIA: Sara Sánchez Ortiz. Servicio de Urgencias. Hospital Sierrallana. Bº Ganzo, s/n. 39300 Torrelavega. Cantabria, España. E-mail: ssanchez@hsl.scsalud.es

FECHA DE RECEPCIÓN: 31-10-2008. **FECHA DE ACEPTACIÓN:** 10-11-2008.

CONFLICTO DE INTERESES: Ninguno.