IMÁGENES

Enfisema subcutáneo masivo secundario a un traumatismo torácico

Julián ALCARAZ MARTÍNEZ, Mari Ángeles LEGAZ HERNÁNDEZ, Maria Antonia GONZÁLEZ SOLER

Unidad de Urgencias. Hospital Morales Meseguer. Murcia.

Paciente de 79 años que fue derivado a la unidad de urgencias de nuestro hospital por traumatismo facial y torácico. El día previo sufrió una caída accidental mientras deambulaba, y recibió atención en el lugar del accidente. A la mañana siguiente el paciente se levantó con edema de tórax, cara y cuello y discreta disfagia, por lo que acudió a urgencias. A su llegada estaba consciente y orientado, estable hemodinámicamente y eupneico. A la exploración física destacaba un marcado enfisema subcutáneo facial, cervical, torácico y de miembros superiores. Se realizó una radiografía de tórax (Figura 1) en la que se observó aire en partes blandas compatible con un enfisema subcutáneo y se derivó para completar estudio. Se realizó un TC craneal y torácica que mostraba gran enfisema subcutáneo, mínimo neumotórax derecho, y un neumomediastino (Figura 2). El paciente evolucionó favorablemente tras el drenaje percutáneo del enfisema y el tratamiento conservador para el resto de lesiones.



Figura 1. Radiografía de tórax.

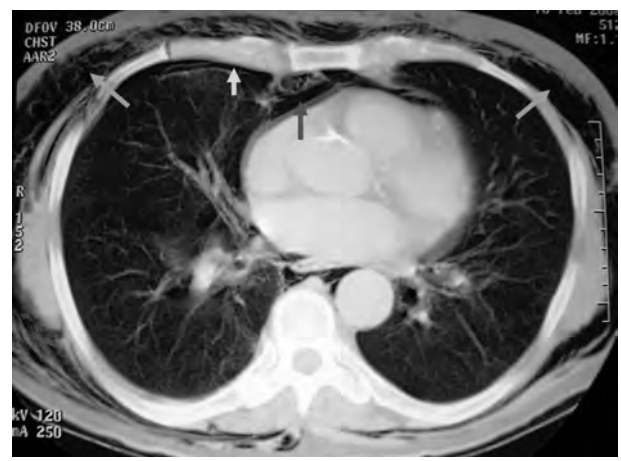


Figura 2. TC torácica que muestra enfisema subcutáneo (flechas blancas largas), neumotórax derecho (flecha blanca corta) y neumomediastino (flecha oscura).

Correspondencia: Julián Alcaraz Martínez. Unidad de Urgencias. Hospital Morales Meseguer. Marqués de los Velez, s/n. 30008 Murcia. E-mail: julian.alcaraz2@carm.es
Fecha de recepción: 31-7-2008. **Fecha de aceptación:** 1-9-2008.
Conflicto de intereses: Ninguno.