

Trombosis venosa profunda y tromboembolismo pulmonar

ANDREU FERNÁNDEZ-CODINA^{1,2}, ANDREA PLUMA-SANJURJO^{1,3}, KATHERYNE ROMERO-JALLER^{1,4}

¹Servicio de Urgencias, ²Unidad de Enfermedades Autoinmunes Sistémicas, Servicio de Medicina Interna, ³Servicio de Reumatología, ⁴Servicio de Nefrología, Hospital Universitari Vall d'Hebron, Universitat Autònoma de Barcelona, Barcelona, España.

Paciente de 75 años que acudió a urgencias por disnea de moderados esfuerzos de una semana de evolución y dolor en el miembro inferior izquierdo. No presentaba dolor torácico, palpitaciones o reposo prolongado, y tenía 2 hijos con antecedente de trombosis venosa. A la exploración física destacaba un miembro inferior derecho doloroso en reposo; con tumefacción, edema y cianosis, los pulsos periféricos estaban preservados. Hemodinámicamente estaba estable y tenía una temperatura de 37,1°C y una saturación arte-

rial de oxígeno respirando aire ambiente del 96%. Se anticoaguló con enoxaparina 80 mg/12 h subcutánea y se realizó una tomografía computarizada de tórax con contraste que demostró un tromboembolismo pulmonar (TEP) en el lóbulo inferior izquierdo. Así mismo, se practicó una ecografía-doppler que confirmó una trombosis venosa profunda (TVP) nivel de las venas ilíaca y femoral profunda izquierdas. El estudio etiológico posterior no resultó concluyente, y se descartaron causas secundarias.



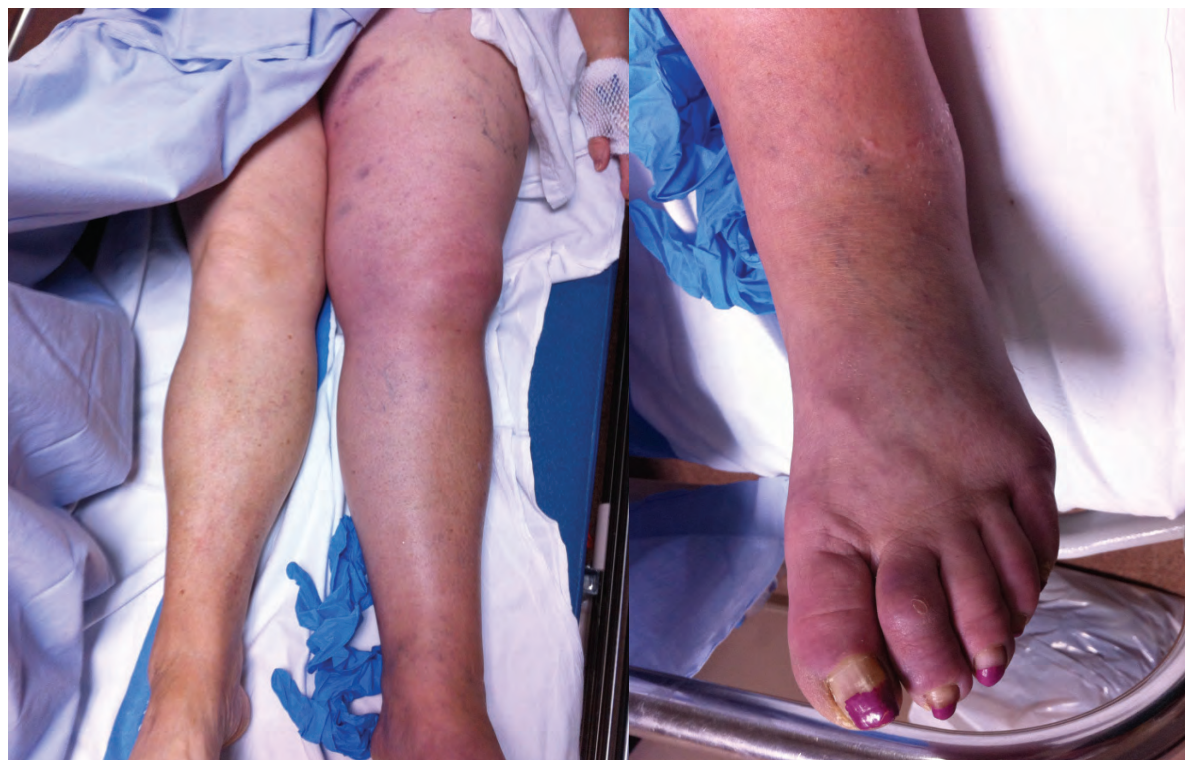

Figura 1. Imagen comparativa de ambas piernas (izquierda) donde destaca la diferencia de perímetro entre ambas extremidades inferiores así como coloración cianótica por retorno venoso alterado, que se puede observar mejor en imagen pie (derecha).

CORRESPONDENCIA: Andreu Fernández-Codina. Servicio de Medicina Interna. Unidad de Enfermedades Autoinmunes Sistémicas, Hospital Universitari de la Vall d'Hebron, Hospital General. Passeig de la Vall d'Hebron 119-129. 08035 Barcelona, España.

E-mail: Andreufernandez@hotmail.com

FECHA DE RECEPCIÓN: 15-2-2012. **FECHA DE ACEPTACIÓN:** 6-4-2012. **CONFLICTO DE INTERESES:** Ninguno.