

IMÁGENES

Gonalgia en varón joven: sarcoma Ewing*Knee pain in a 17-year-old boy: a case of Ewing Sarcoma*

Elena Eugenia Nistor Nistor

Paciente varón 17 años que acudió por gonalgia derecha de 3 meses de evolución, sin traumatismo previo, con empeoramiento clínico en los últimos días. No refirió alergias ni ningún antecedente de interés y no recibía tratamiento. En la exploración clínica la temperatura era de 37,5°C, presentaba edema de rodilla, deformidad articular, derrame articular y gran impotencia funcional. Se le realizó radiografía, donde se identificó imagen osteolítica con aumento de partes

blandas en el cóndilo externo femoral sugestivo de osteosarcoma (Figura). Se le realizó una tomografía computarizada (TC) de rodilla que mostró una gran lesión osteolítica mal delimitada en fémur con epifisiolisis por tumoración sólida que se extendía hacia las partes blandas, con reacción perióstica e imagen de agresividad (triángulo de Codman), y adenopatía poplíteas de 6 mm de diámetro. El diagnóstico fue de sarcoma de Ewing.



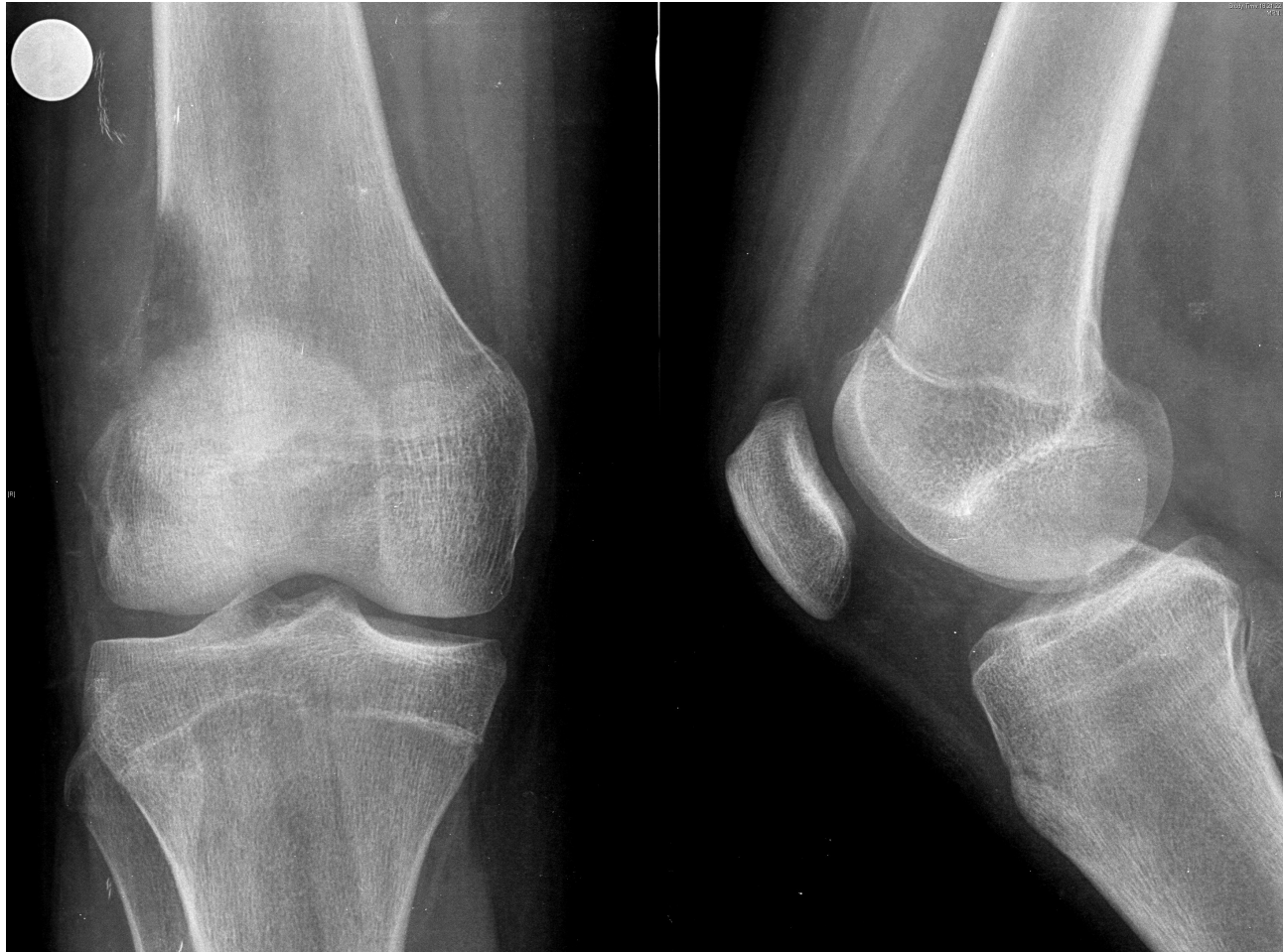

Figura. Imagen osteolítica (flecha). Cóndilo de fémur derecho con aumento de partes blandas.

Filiación de los autores: Servicio de Urgencias, Hospital General de Castellón, Castellón, España.

Información para correspondencia: Elena Eugenia Nistor. Servicio de urgencias. Hospital General de Castellón. Avda. Benicàssim, s/n. 12004 Castellón, España.

Correo electrónico: doctorelena2004@yahoo.es

Información del artículo: Recibido: 17-11-2012. Aceptado: 8-3-2013. Online: 11-2-2015.

Conflicto de intereses: El autor declara no tener conflictos de interés en relación al presente artículo.