

IMÁGENES

Diagnóstico mediante ecografía de una masa pélvica en el servicio de urgencias*Ultrasound diagnosis of a pelvic mass in the emergency department*Victoria Fernández Menéndez¹, Ignacio Cortina Martínez², Julia Verano García²

Niña de 12 años, remitida a urgencias por dolor abdominal intermitente en hipogastrio, de dos días de evolución, que había incrementado en las últimas 2 horas, y tenesmo rectal. No había menarquia. La paciente estaba afebril, presentaba una masa abdomino-pélvica dolorosa a la palpación, con el límite superior a 6 cm de sínfisis del pubis. Presentaba caracteres sexuales desarrollados y genitales normales. La bioquímica y el hemograma fueron normales y el test de embarazo negativo. En la radiografía de abdomen (Figura 1A) destacaba la presencia de una masa pélvica. Se realizó un ecodiagnóstico en el servicio de urgencias (Figuras

1B y 1C), mediante la visualización de una imagen hipocogénica con contenido hiperecico moteado retrovesical, de dimensiones de 6 x 8 cm aproximadamente. Con todo ello se diagnosticó de hematócolpos e himen imperforado, el cual fue drenado. El himen imperforado es una patología poco frecuente (0,1% de las recién nacidas) que puede producir complicaciones graves como hematosalpinx, hemoperitoneo y endometriosis. El diagnóstico diferencial de una masa pélvica en niña con menarquía debe incluir esta entidad, y su diagnóstico puede realizarse con una ecografía a pie de cama.

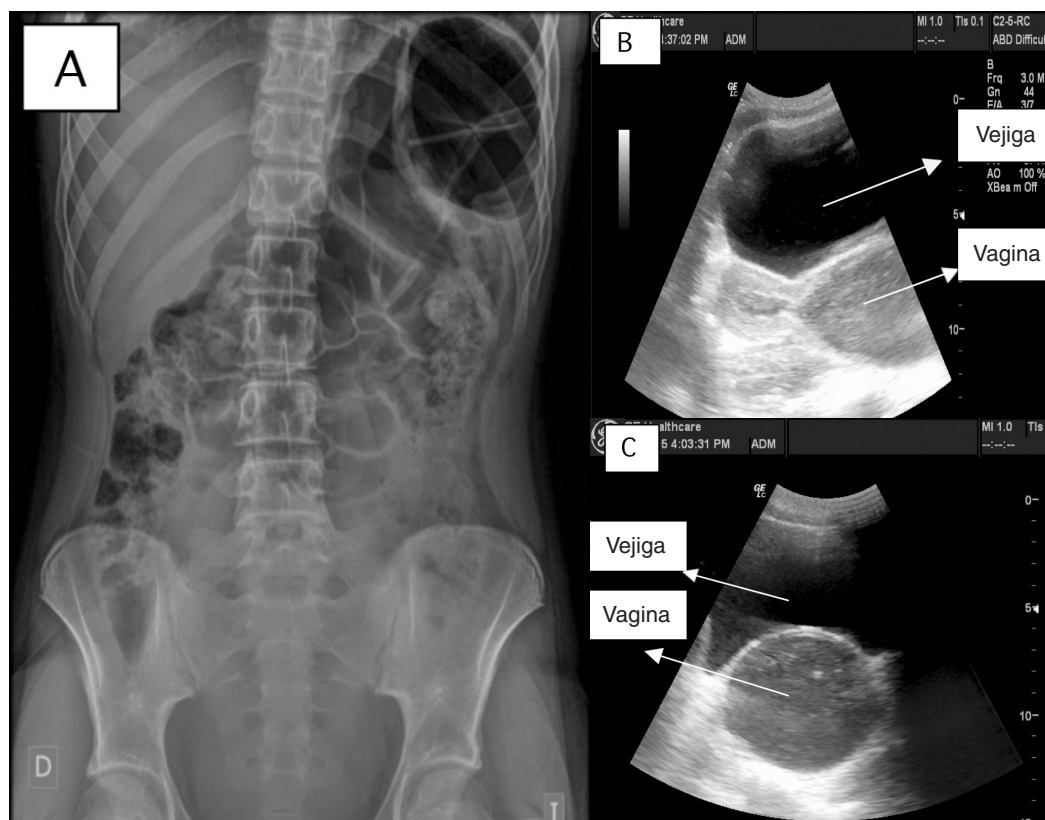

Figura 1. A) Rx de abdomen donde apreciamos masa pélvica. B y C) Ecografía en el servicio de urgencias.

Filiación de los autores: ¹Medicina de Familia y Comunitaria de Cangas del Narcea, Asturias, España. ²Servicio de Urgencias, Hospital Carmen y Severo Ochoa, Cangas del Narcea, Asturias, España.

Información para correspondencia: Victoria Fernández Menéndez. Casa Mayor, 78, Camudo, 33860 Salas, Asturias, España.

Correo electrónico: victoriadfdezmenendez@gmail.com

Información del artículo: Recibido: 15-1-2016. Aceptado: 28-1-2016. Online: 00-00-2016.

Conflicto de intereses: Los autores declaran no tener conflictos de interés en relación al presente artículo.

Financiación: Los autores declaran la no existencia de financiación externa del presente artículo.

Contribución de los autores, financiación y responsabilidades éticas: Los autores han confirmado su autoría, la no existencia de financiación y el mantenimiento de la confidencialidad y respeto de los derechos de los pacientes en el documento de responsabilidades del autor, acuerdo de publicación y cesión de derechos a EMERGENCIAS.

Artículo no encargado y con revisión externa por pares.

Editor responsable: Aitor Alquézar Arbé, MD, PhD.