

IMÁGENES

Quiste gigante abdominal*Giant abdominal cyst*

María Esther Renilla Sánchez

Mujer de 39 años, acudió a nuestro servicio por dolor y distensión abdominal de una semana de evolución con empeoramiento en las últimas horas. Asoció aumento del flujo vaginal con mal olor, de aspecto oscuro, sin otra sintomatología asociada. A la exploración presentaba distensión abdominal, matidez difusa y molestia generalizada sin irritación peritoneal. Interconsulta ginecología. En la ecografía se describe tumoración quística gigante no dependiente de anejos, por lo que se completó el estudio con tomografía computarizada

(Figura), donde se objetivó una lesión de gran tamaño, con pared fina y de contorno regular. Desde la pelvis hasta la región subhepática, intraperitoneal, de diámetros máximos de 26 x 20 cm, difícil filiar su órgano-dependencia, no clara dependencia anexial. Se realizó laparotomía con extirpación en bloque del quiste, ovario y trompa derechos (Figura). La formación quística unilocular, con líquido seroso claro, de 22 cm diámetro y 2.600 g. Diagnóstico anatomopatológico de cistoadenoma seroso de ovario.

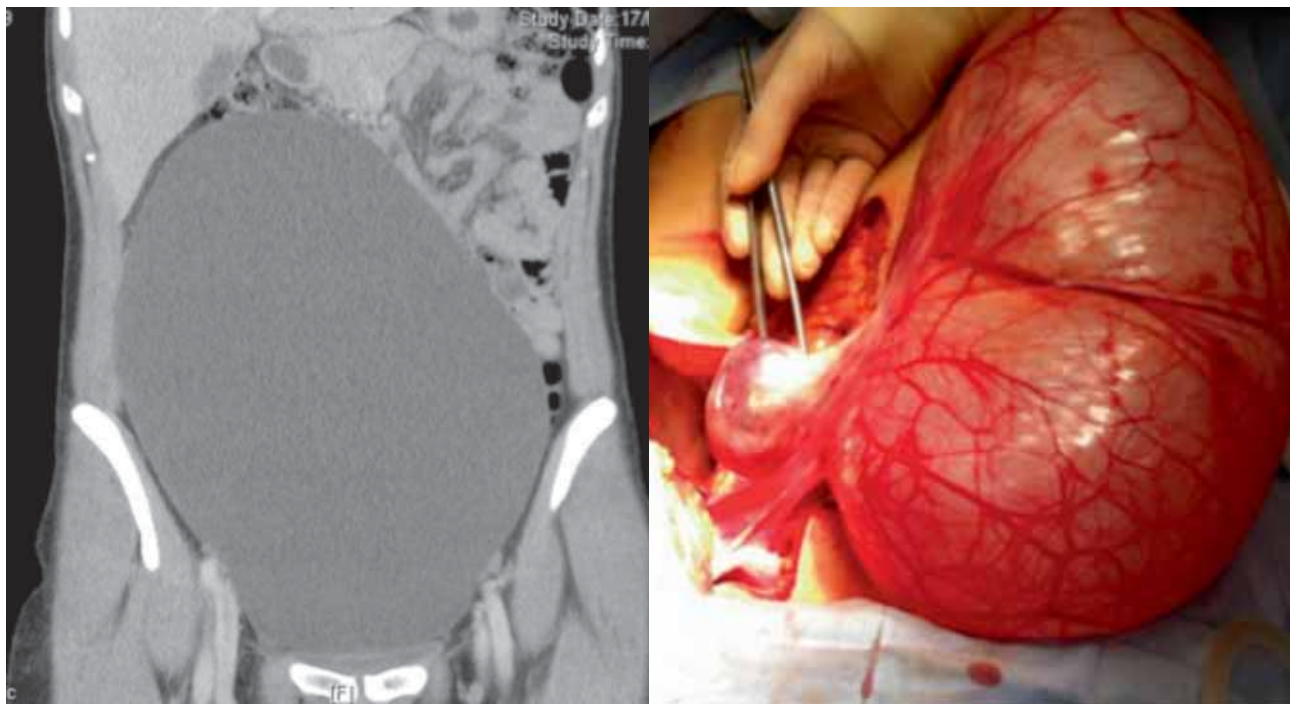

Figura 1. Quiste gigante de localización intraperitoneal (izquierda). Extirpación en bloque del quiste, ovario y trompa (derecha).

Filiación de los autores: Servicio de Urgencias, Hospital Universitario Fundación Alcorcón, Madrid, España.

Información para la correspondencia: María Esther Renilla Sánchez. Servicio de Urgencias, Hospital Universitario Fundación Alcorcón. C/ Budapest s/n, 28992, Alcorcón, Madrid, España.

Correo electrónico: estherrenilla@hotmail.com

Información del artículo: Recibido: 7-4-2016. Aceptado: 25-4-2016. Online: 4-11-2016

Conflicto de intereses: La autora declara no tener conflicto de intereses respecto al presente artículo.

Contribución del autor, financiación y responsabilidades éticas: Ha confirmado su autoría, la no existencia de financiación y el mantenimiento de la confidencialidad y respeto de los derechos de los pacientes en el documento de responsabilidades del autor, acuerdo de publicación y cesión de derechos a EMERGENCIAS.

Se obtuvo el consentimiento informado del paciente.

Artículo no encargado y con revisión externa por pares.

Editor responsable: Aitor Alquézar Arbé, MD, PhD.