

IMÁGENES

Diagnóstico diferencial de una tumoración inguinal: aneurisma anastomótico*Anastomotic aneurysm in the differential diagnosis of inguinal hernia*Cristina Pantoja Peralta¹, Ángeles Moreno Gutiérrez², Benet Gómez Moya²

Un varón de 66 años con antecedente quirúrgico de *bypass* iliofemoral izquierdo por isquemia crónica grado III y diagnosticado de hernia inguinal izquierda en espera de intervención acudió a urgencias por dolor inguinal izquierdo y sangrado en sábana en esa localización. Refería un crecimiento rápido de la tumoración en el último mes. A la exploración presentaba tumoración no pulsátil de grandes dimensiones que desplazaba los genitales y una ulceración en la piel sin sangrado activo

(Figura 1A). Ante la sospecha de hernia encarcelada se solicitó una ecografía que mostró un gran aneurisma anastomótico femoral que se confirmó con una angioTC (Figura 1B).

El paciente fue intervenido de forma urgente y se realizó una interposición desde el antiguo *bypass* a la arteria femoral profunda con ligadura de la arteria femoral común para la exclusión del aneurisma. Presentó una evolución correcta.

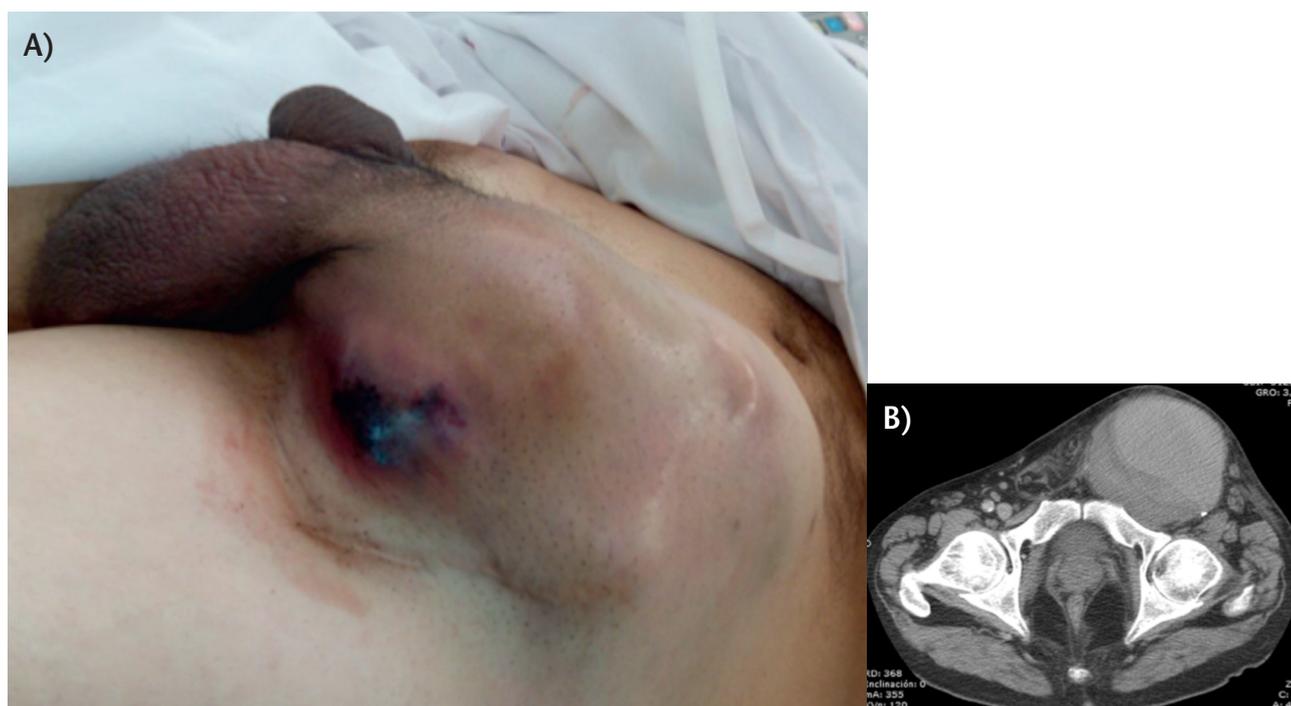

Figura 1. A) Tumoración en región inguinal izquierda con lesión en piel. B) AngioTC que muestra un aneurisma anastomótico femoral de 17 x 11 x 10 cm.

Filiación de los autores: ¹Hospital Arnau de Vilanova, Lleida, España. ²Hospital Iniversitari Joan XXIII, Tarragona, España.

Información para correspondencia: Cristina Pantoja Peralta. Hospital Arnau de Vilanova. Avda. Alcalde Rovira Roure, 80. 25198 Lleida, España.

Correo electrónico: crishum2004@hotmail.es

Información del artículo: Recibido: 21-10-2016. Aceptado: 14-11-2016. Online: 27-6-2016.

Conflicto de intereses: Los autores declaran no tener conflictos de interés en relación al presente artículo.

Financiación: Los autores declaran la no existencia de financiación externa del presente artículo.

Contribución de los autores, financiación y responsabilidades éticas: Los autores han confirmado su autoría, la no existencia de financiación y el mantenimiento de la confidencialidad y respeto de los derechos de los pacientes en el documento de responsabilidades del autor, acuerdo de publicación y cesión de derechos a EMERGENCIAS.

Se obtuvo el consentimiento informado del paciente para la publicación de su información personal.

Artículo no encargado y con revisión externa por pares.

Editor responsable: Aitor Alquézar Arbé, MD, PhD.